Un tumor en el acueducto de Silvio: un desafío que exige visión y estabilidad total.

Caso Clínico 2 VarioGuide





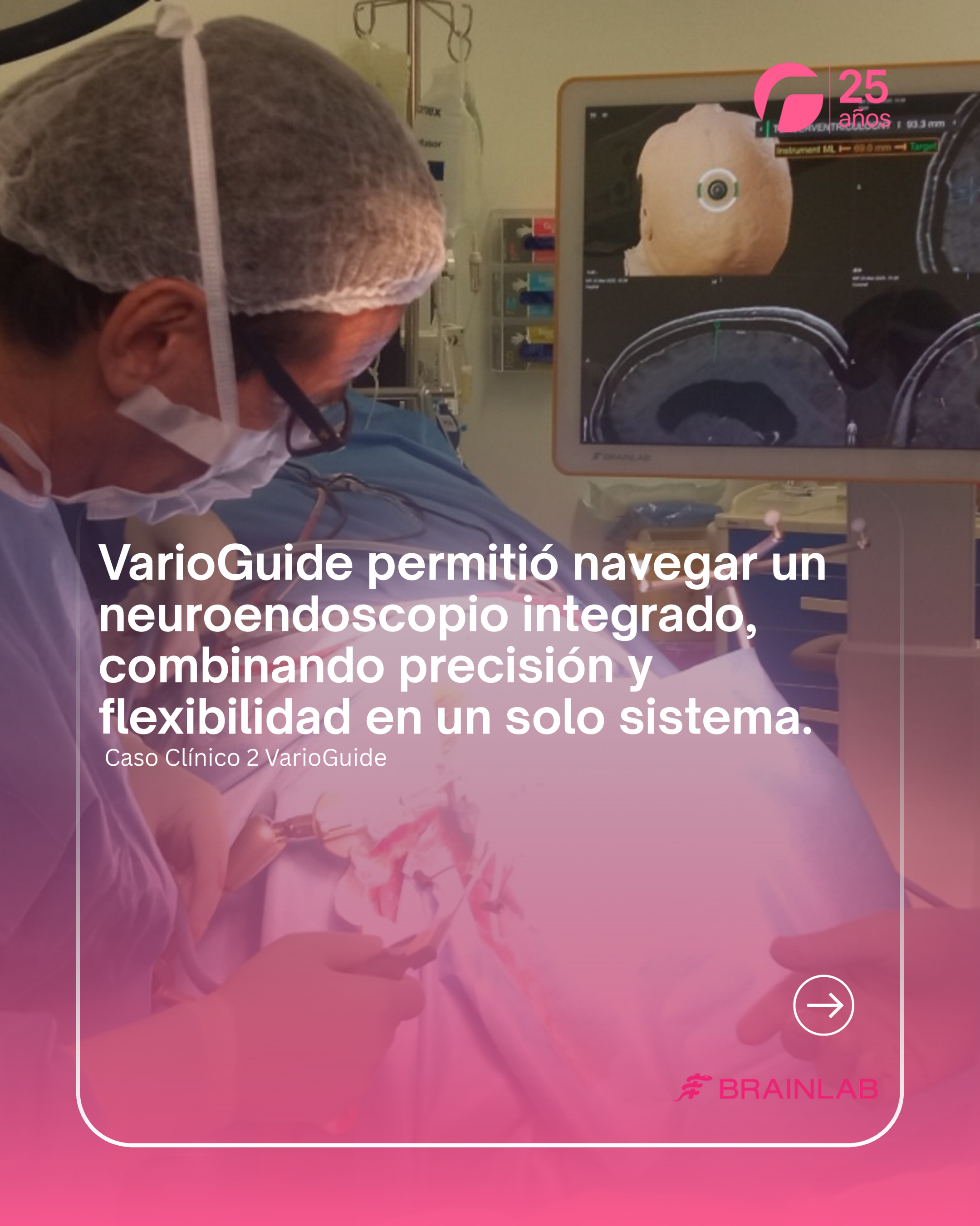

VarioGuide permitió navegar un neuroendoscopio integrado, combinando precisión y flexibilidad en un solo sistema.

Caso Clínico 2 VarioGuide



La fijación estable del brazo fue clave para obtener imágenes en tiempo real del interior del tumor.

Caso Clínico 2 VarioGuide



Integración, estabilidad y precisión

Rudolf Chile | Brainlab

